MUCOSA UTERINA : FASE PROLIFERATIVA



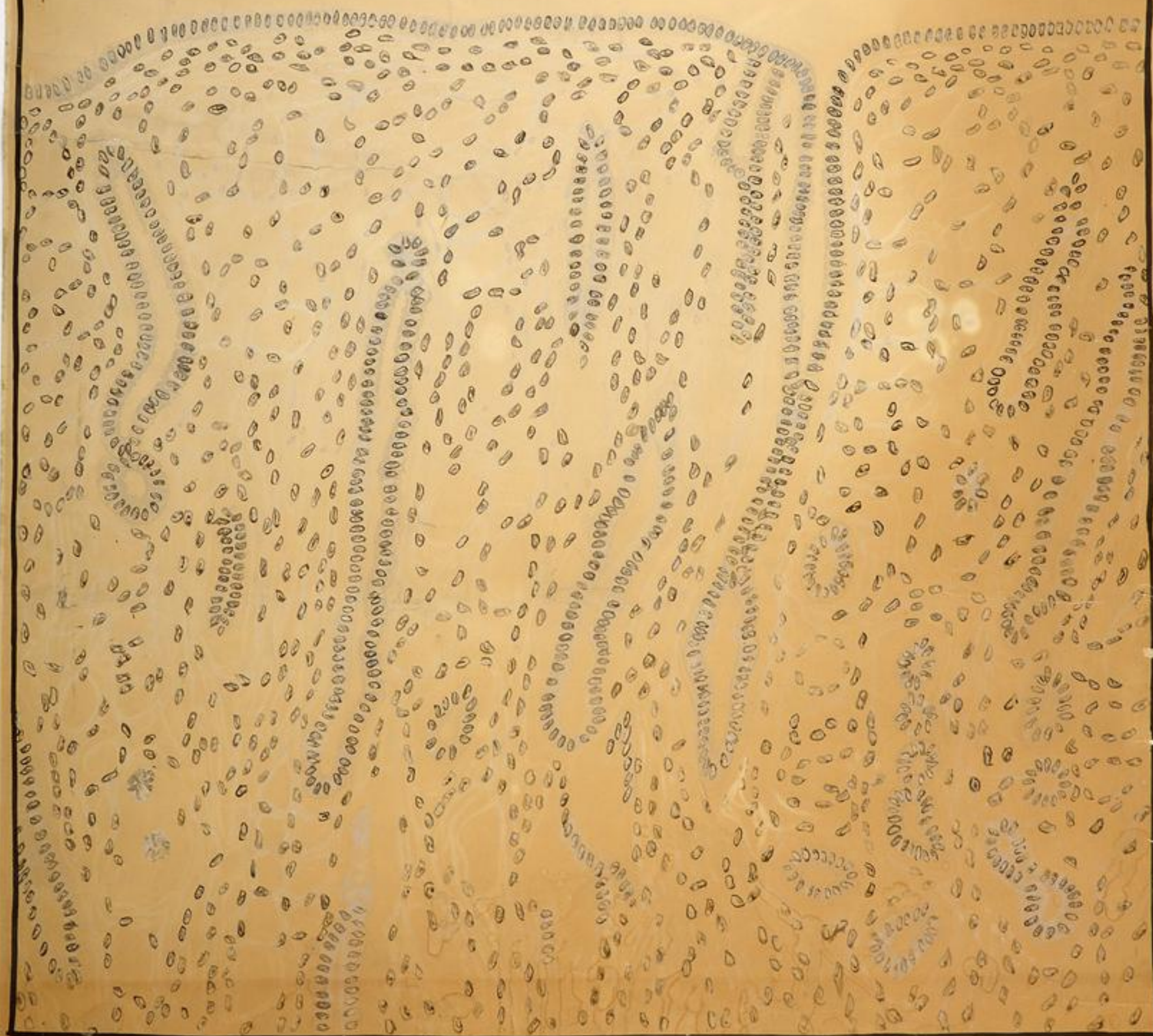

MUCOSA UTERINA : FASE di SECREZIONE





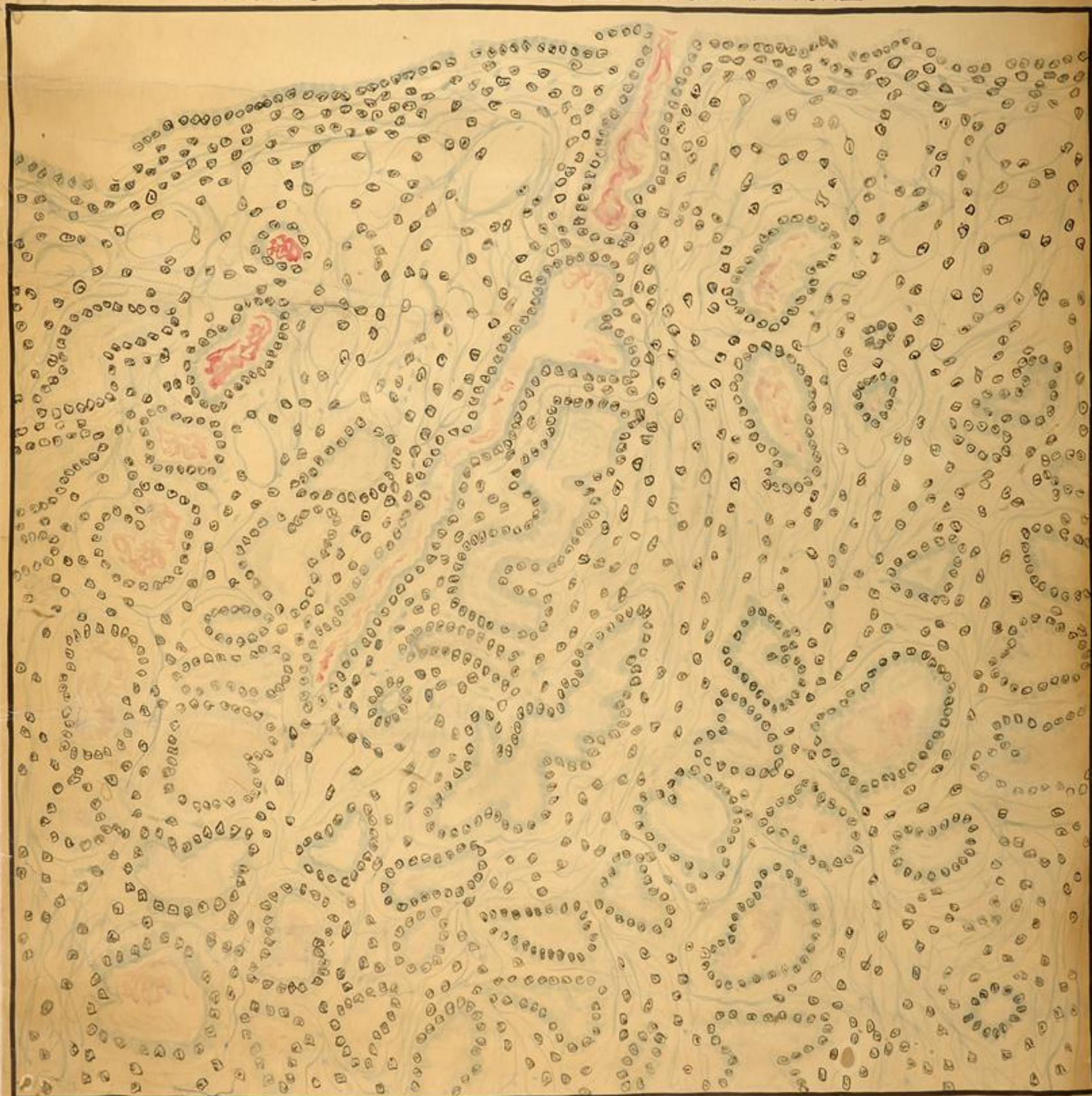

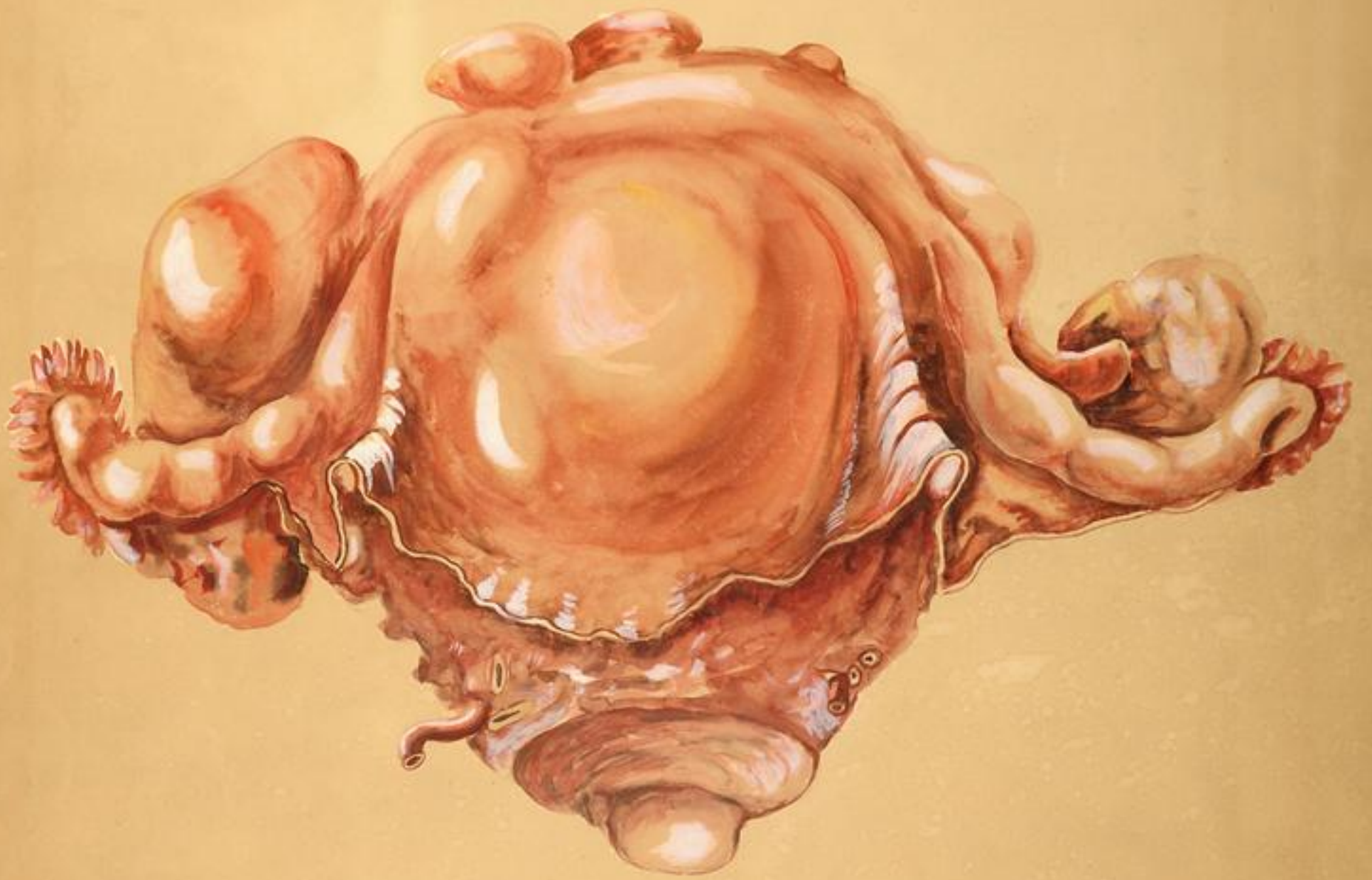

Fibromi uterini multipli interstiziali e sottosierosi



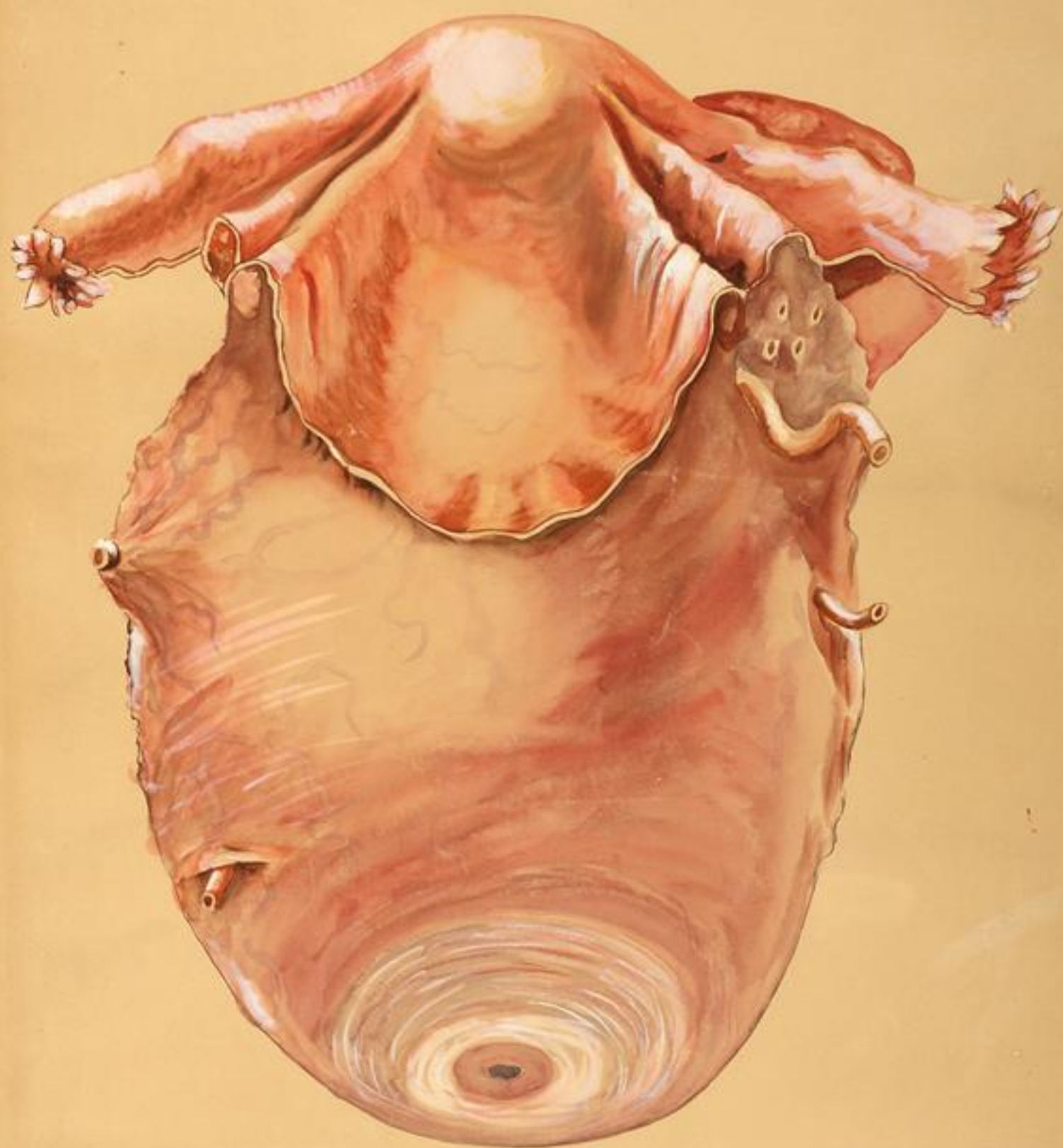

Fibroma cervicale dell'utero



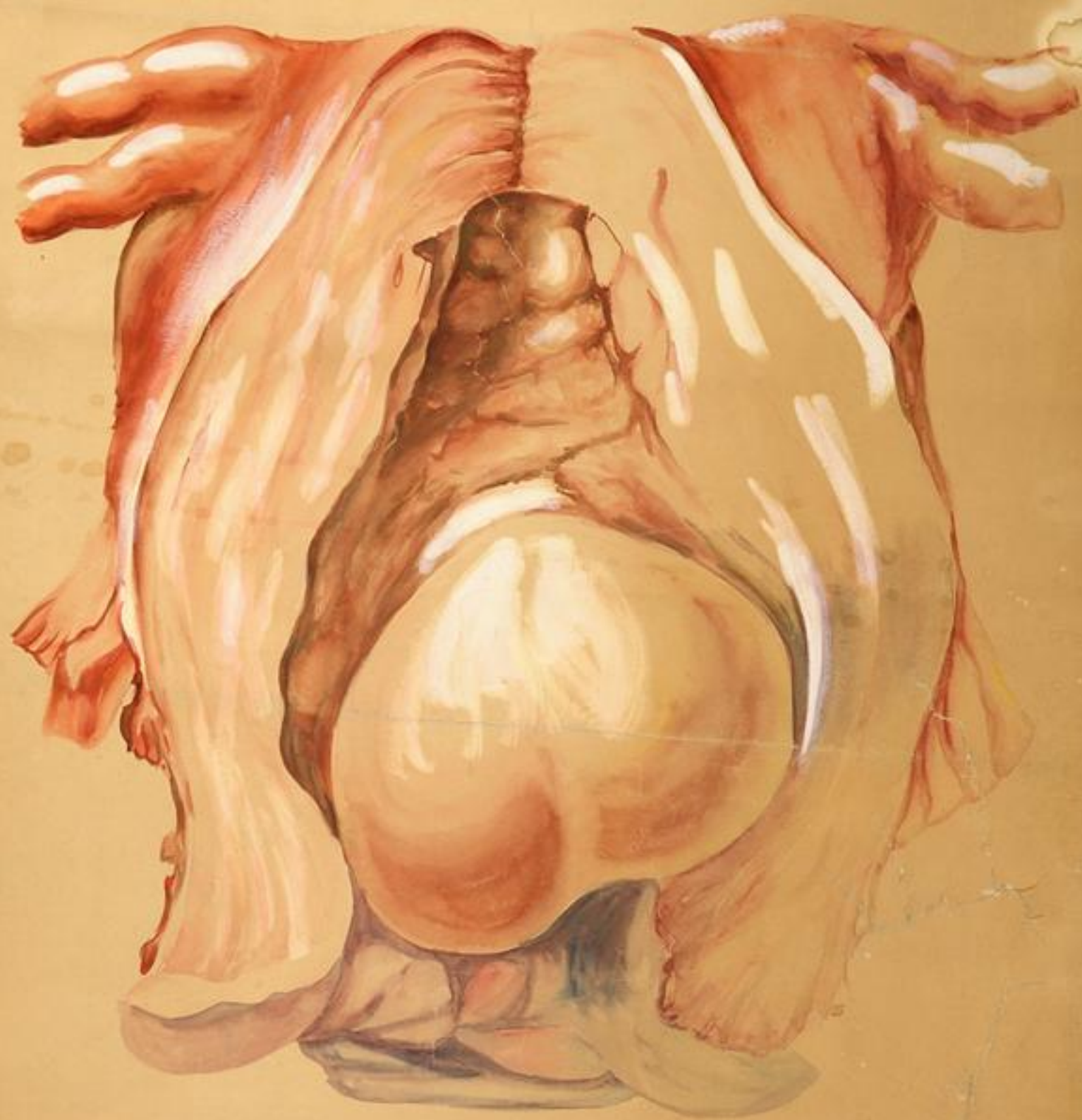

Fibroma uterino sottomucoso



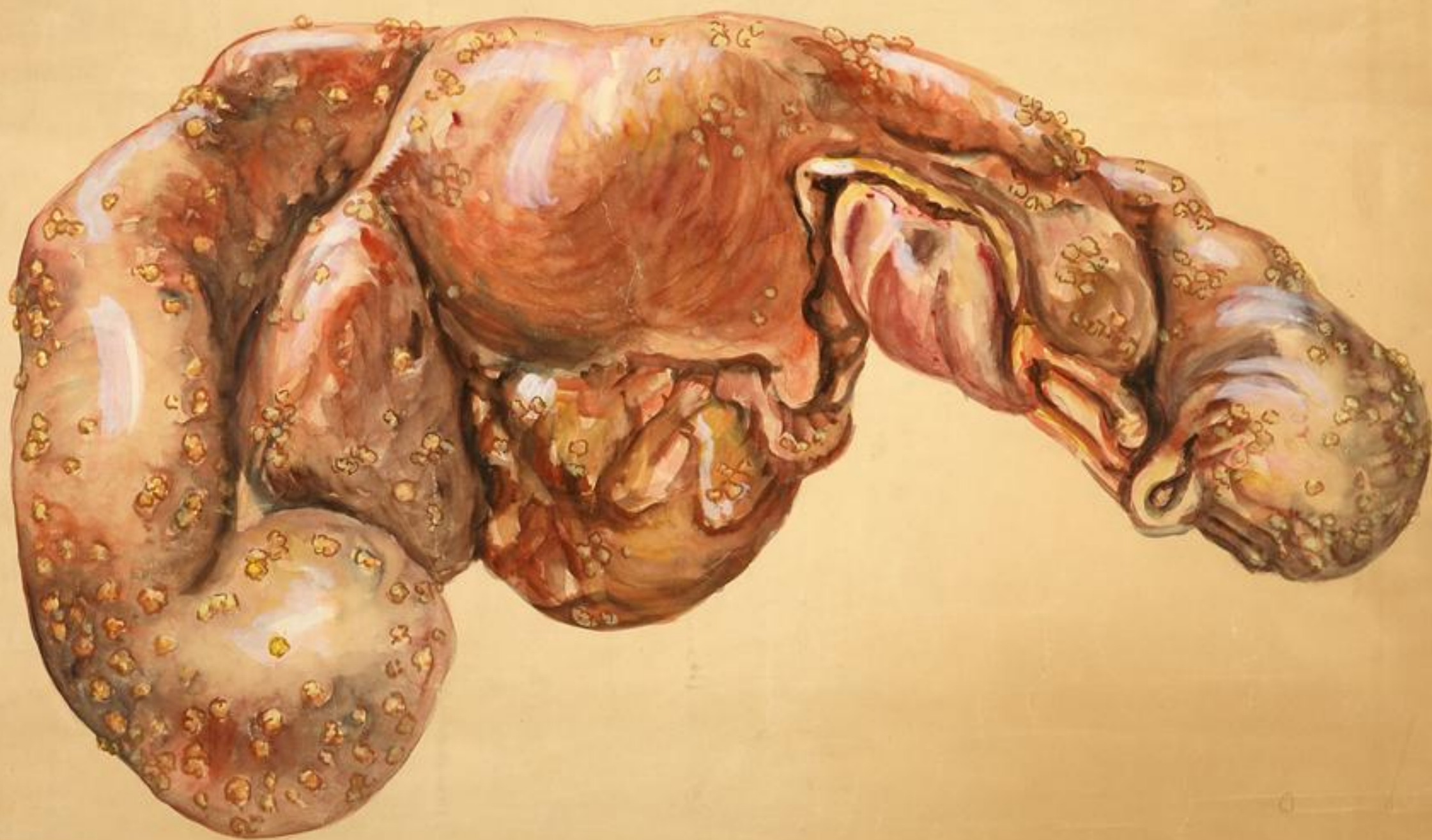

Tuberculosis Genitale



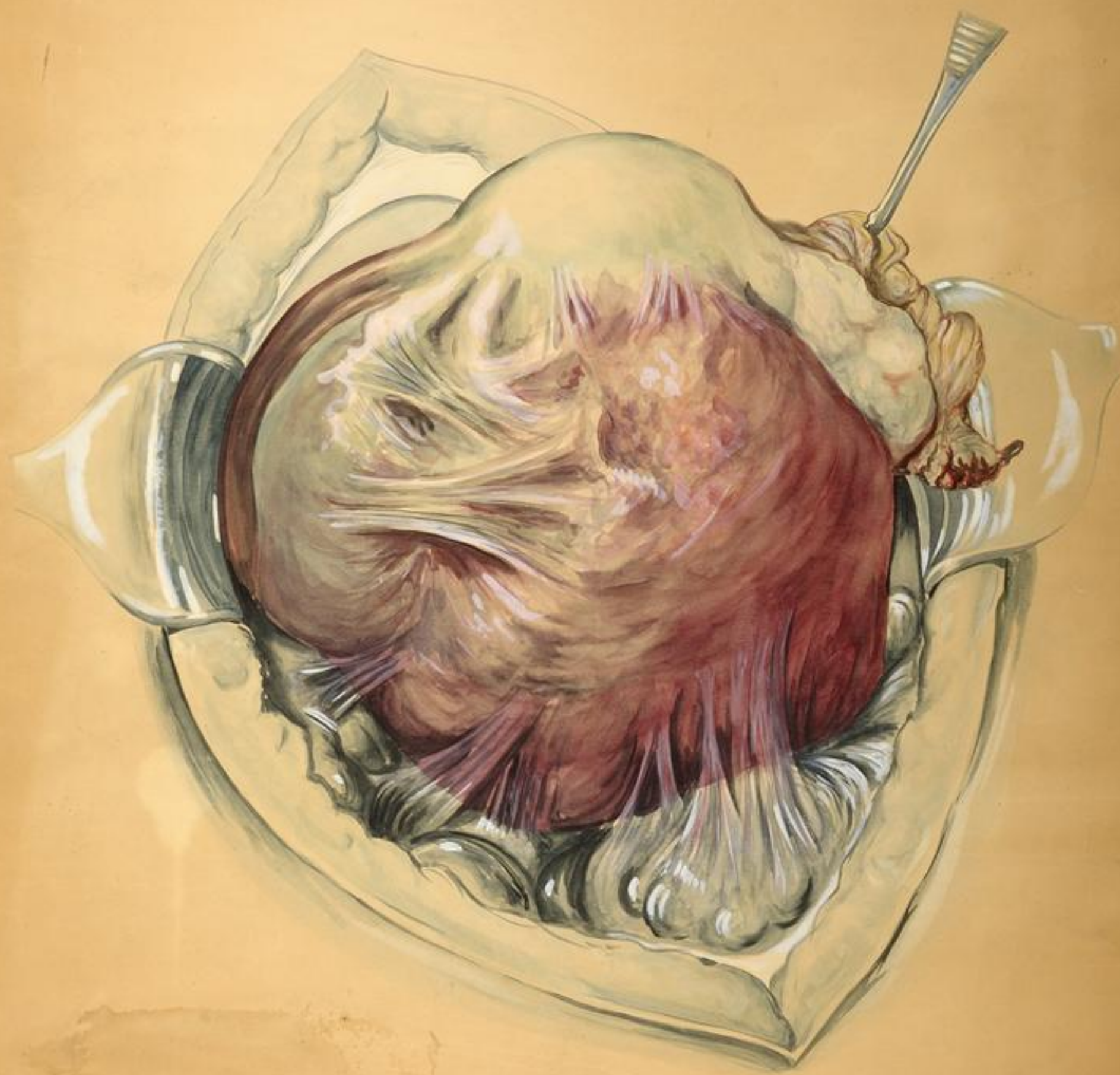

Ematocele retrouterino
Da gravidanza extrauterina tubarica



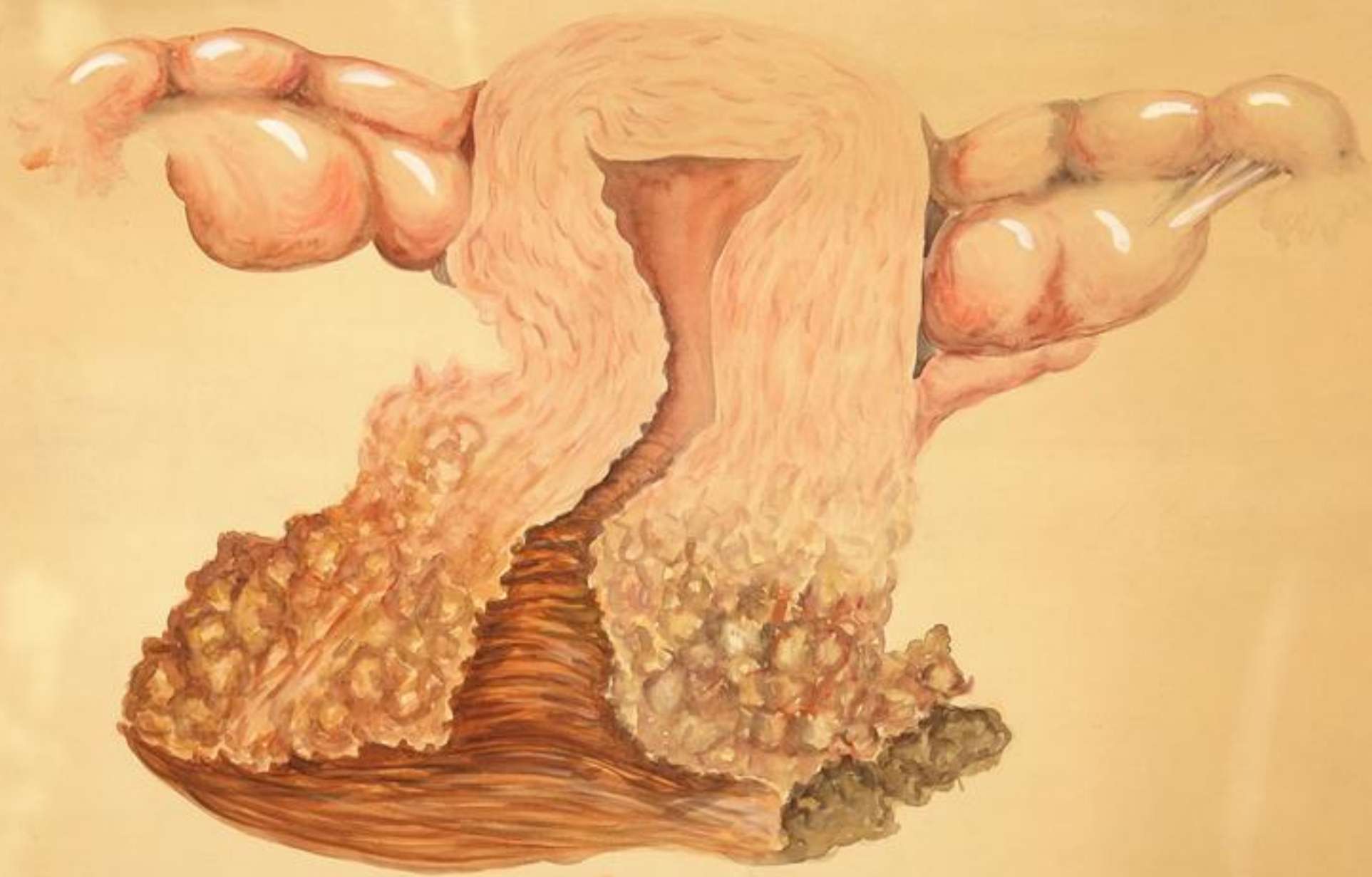

Epitelioma della porzio (forma vegetante.) —

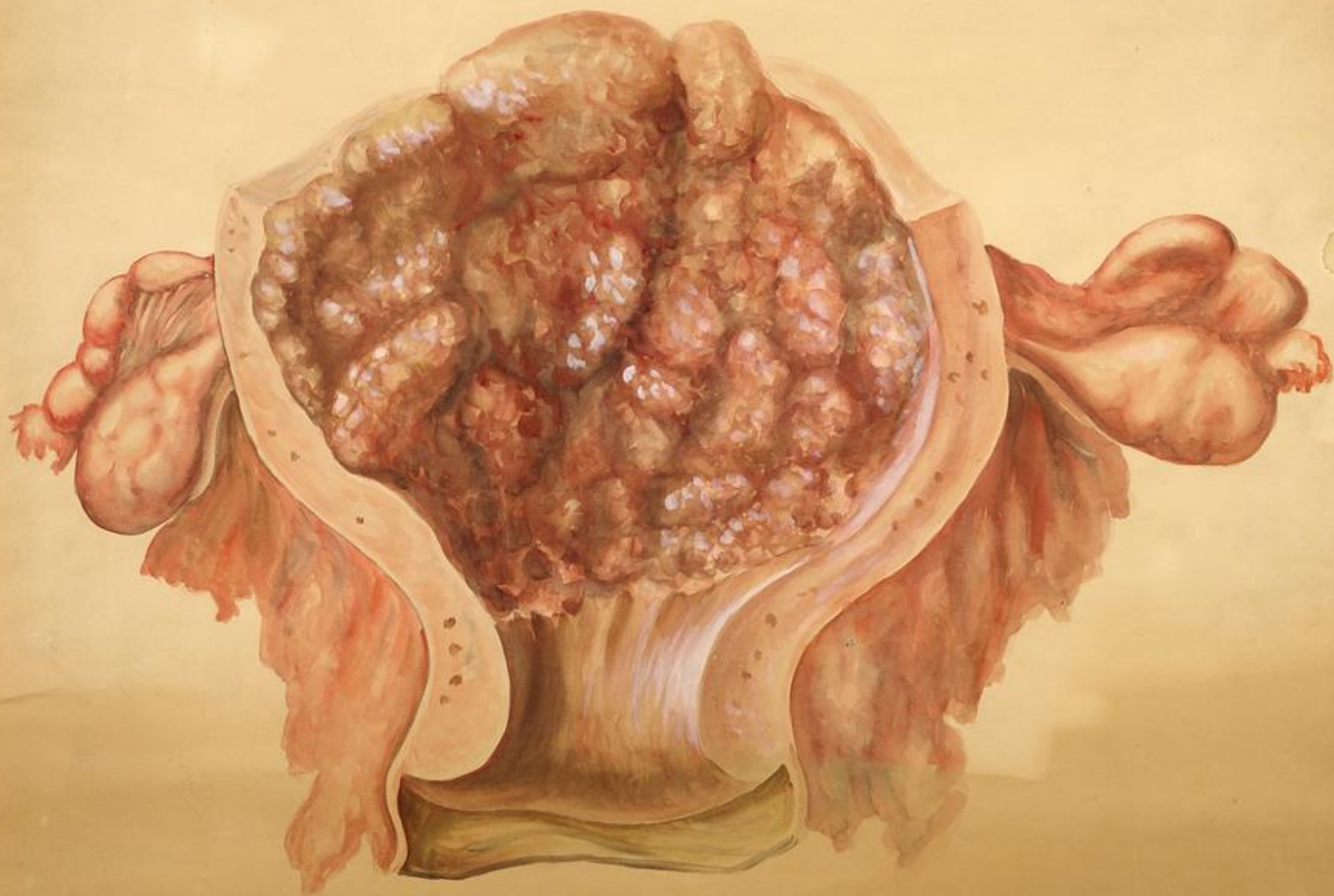

Adeno-carcinoma a cavolfiore del corpo dell'utero. ~

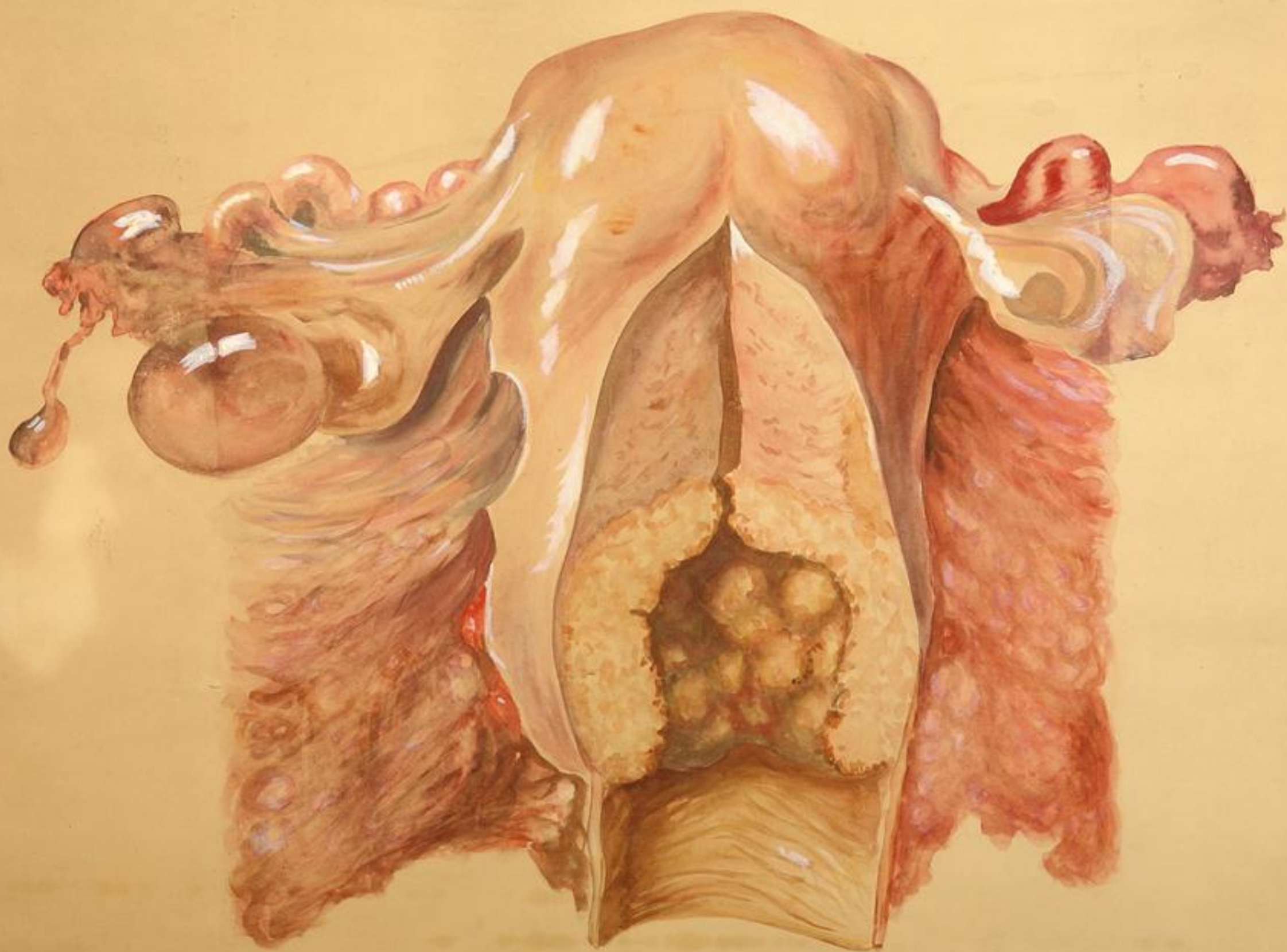

Epitelioma del canale cervicale. (forma ulcerativa.)

MOLA VESCICOLARE



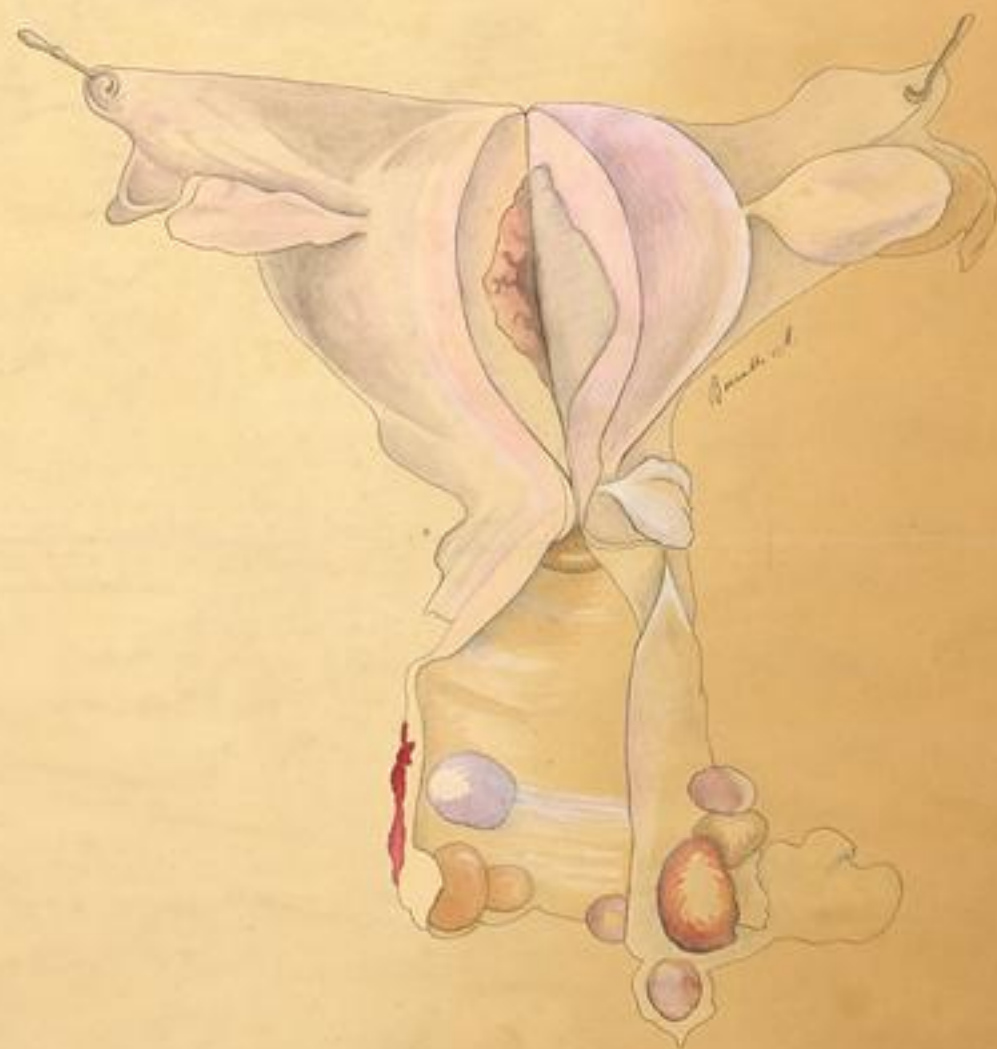

CORIOEPITELIOMA dell'UTERO
con METASTASI-VAGINALE



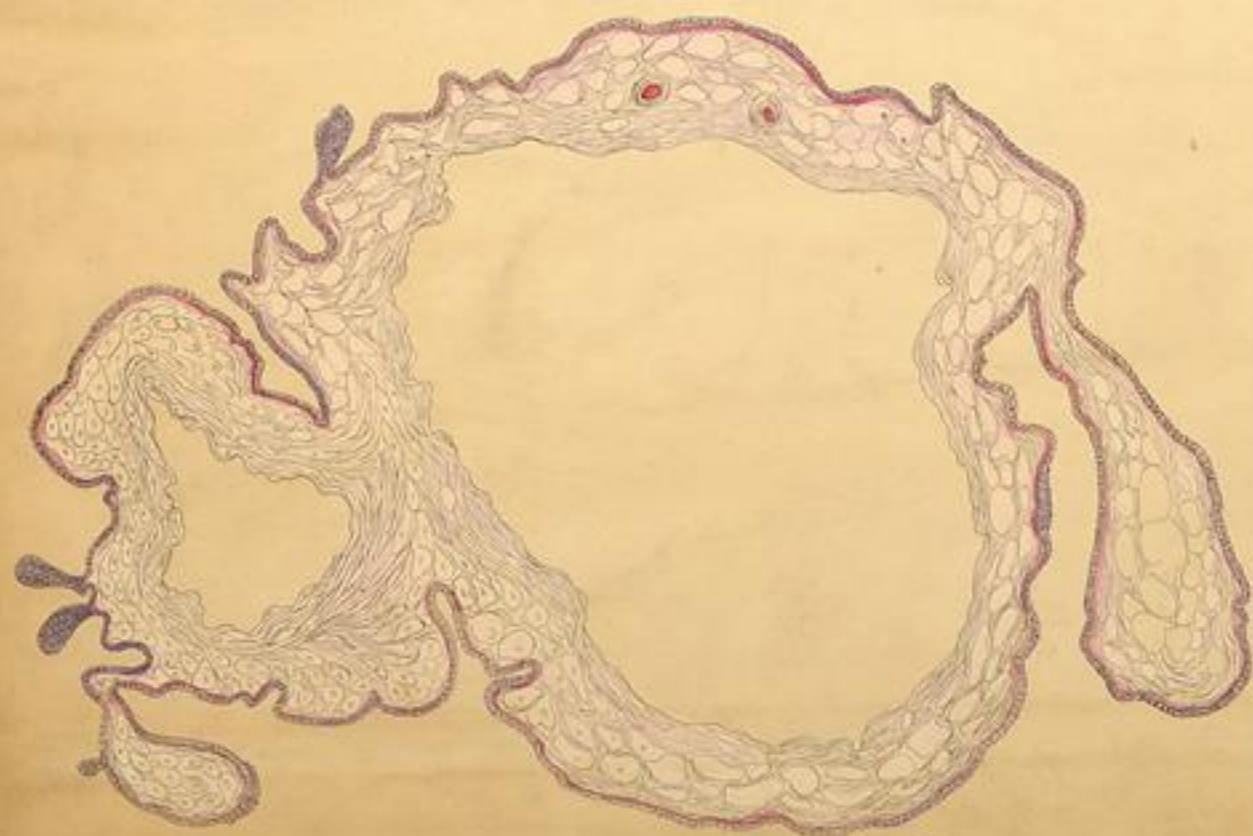

SEZIONE di una VESCICOLA

PIOSALPINGE BILATERALE ESITI di
PERIOVAROSALPINGITE

